

Nome: BR D'ANGELOS THOR		Data: 17-08-2021
Michochip - 933007600034806		
Espécie: CANINO	Sexo:	MACHO
Raça: COCKER SPANIEL INGLES	Idade:	2,8 ANOS
Veterinário: Dr (a). MARCOS COLAÇO		
TUTORA - TEREZA COLAÇO		

Avaliação Radiográfica

QUALIFICAÇÃO DA POSIÇÃO:

Bacinete Simétrico ()	Assimétrico (X)	Duvidoso ()
Membros bem estendidos (x)	Insuficientemente est. ()	
Membro bem rodado (x)	Insuficientemente rot. ()	

QUALIFICAÇÃO DO ACETABULO:

Impressão geral: Profundo (X)	Pouco Profundo ()	Duvidoso ()
Contorno dorsal: Bem demarcado (x)	Mal demarcada ()	Duvidoso ()
Contorno cranio lateral: Contorno preservado (x)	Achatado ()	Duvidoso ()

QUALIFICAÇÃO DA CABEÇA DO FÊMUR:

Impressão Geral: Esférica (X)	Achatada ()	Duvidoso ()
	Angulosa ()	Duvidoso ()
Posição da cabeça no acetábulo: Profundo (X)	subluxação ()	Duvidoso ()

QUALIFICAÇÃO DO COLO DO FÊMUR:

Fino ()	Cilíndrico ()	Osteófitos ()
Diferenciado da cabeça ()	Curto (X)	Duvidoso ()
Contornos bem Demarcado (X)	Mal Demarcado ()	

QUALIFICAÇÃO DO ESPAÇO ARTICULAR:

Delimitação Concêntrica ()	Divergente (x)	Duvidosa ()
	Direito (109,1°)	
Ângulo de Norbert	Esquerdo (112,6°)	

Diagnostico: AUSÊNCIA DE SINAIS DE DISPLASIA COXOFEMORAL - GRAU - A - (HD -)



Dr. Caio Cesar
Médico Veterinário crmv-pe 4720

Nossos contatos:

 (81) 99678-5756

 (87) 99604-6988

Nosso endereço:

 Rua Padre Luis Goes, N° 186,
Centro, Afogados da Ingazeira-PE
Próximo ao Colégio Normal



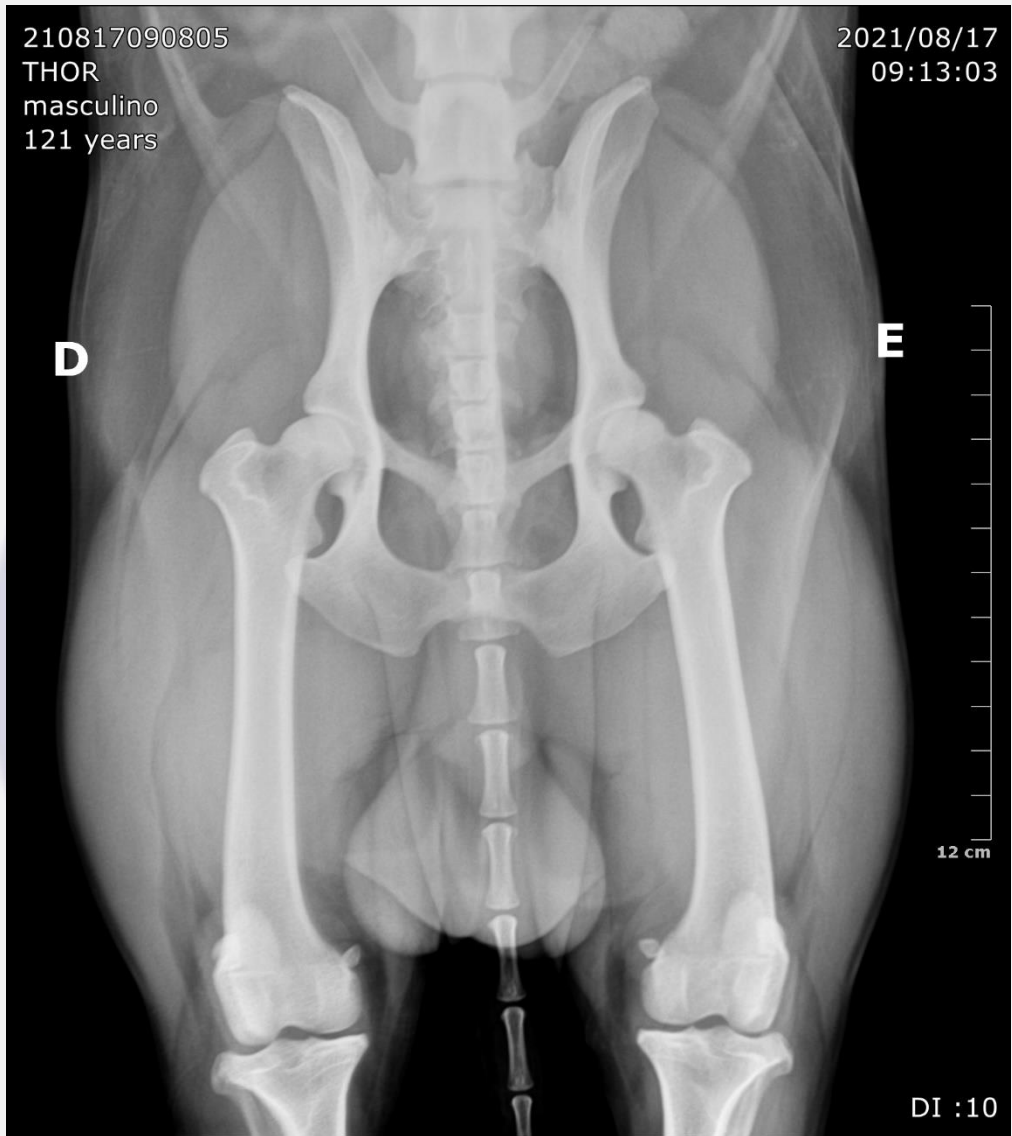

Nossos contatos:

 (81) 99678-5756

 (87) 99604-6988

Nosso endereço:

 **Rua Padre Luis Goes, N° 186,
Centro, Afogados da Ingazeira-PE**

Próximo ao Colégio Normal